

EP-033

KASIKTA YÜRÜME GÜÇLÜĞÜ YAPAN DEV KONDİLOMA AKUMİNATA

Mete Kilciler¹, Koray Erten², Özcan Atahan³

¹Bahçeşehir Üniversitesi Tıp Fakültesi, Üroloji Anabilim Dalı, İstanbul

²GATA Rehabilitasyon Merkezi, Üroloji Servisi, Ankara

³Medical Park Bursa Hastanesi, Üroloji Servisi, Bursa

GİRİŞ: Genital kondiloma akuminatalar human papilloma virusların (HPV) değişik suşları ile meydana gelen cinsel yolla bulaşan hastalıklardandır. Tedavi edilmedikleri takdirde çok büyük boyutlara ulaşabilir ve bulunduğu organlarda fonksiyon bozukluklarına sebep olabilirler.

OLGU: 34 yaşında erkek hasta yürüme güçlüğü, her iki kasıkta kaşıntı ve ağrı şikayeti ile müracaat etti. Genital bölgedeki lezyonlardan dolayı çekindiği ve utandığı için uzun süre doktora gitmemiş. Hasta muayene edildiğinde solda daha fazla olmak üzere her iki kasıkta çok büyük boyutlara ulaşmış dev kondiloma akuminatalar tespit edildi. Resim 1 de sol kasık ve peniste, resim 2 de sol kasıkta ve resim 3 de sağ kasıktaki dev kondiloma akuminatalar görülmektedir. Bu lezyonlar hastada yürüme güçlüğüne, ağrıya ve kaşıntıya sebep olduğu için doktora gelmek zorunda kalmış. Tedavide tüm lezyonlar eksize edilerek patolojiye gönderildi. Histopatolojik tanı kondiloma akuminata olarak raporlandı ve klinik tanıyı teyit etti.

SONUÇ: HPV'nin değişik suşları ile cinsel yolla bulaşan hastalıklardan olan kondiloma akuminatalar tedavi edilmedikleri takdirde dev boyutlara ulaşıp bulunduğu organlarda fonksiyon bozukluklarına da sebep olabilmektedirler.

Anahtar Kelimeler: kondiloma akuminata, HPV, human papilloma virus

Resim 1



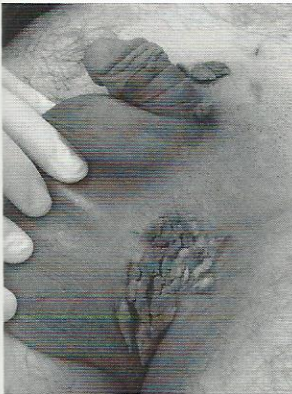

Sol kasık ve penisteki lezyonlar

Resim 2



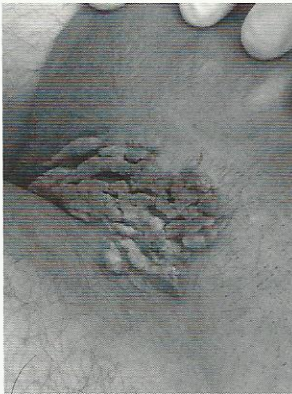

Sol kasıktaki dev kondiloma akuminata

Resim 3



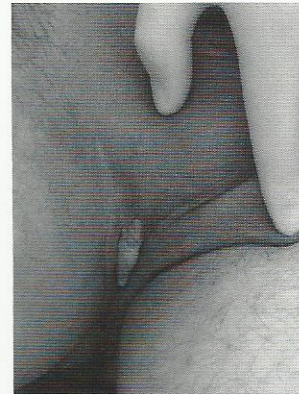

Sağ kasıktaki kondiloma akuminata